

Nombre del Prestador :	ROBLES MEDRANDA CARLOS ANTONIO
Seguro	INSTITUTO ECUATORIANO DE SEGURIDAD SOCIAL
Nombre del Paciente	MAYORGA RODRIGUEZ HECTOR GONZALO BERNARDO
Cedula de identidad	0904545720
Historia Clínica	45720
Fecha de Ingreso	2025-10-28
Fecha de Egreso	2025-10-28
Procedimiento	ENDOSCOPIA DIGESTIVA ALTA
Diagnostico	(I85) VARICES ESOFAGICAS
PLANILLA DE CARGOS DEL PROVEEDOR(CONSULTA EXTERNA, HOSPITALIZACION Y EMERGENCIA)	

HONORARIOS MEDICOS								
Fecha	Codigo	Descripcion	Cantidad	Valor Unitario	Subtotal	10%	Iva	Total
2025-10-28	43235	ENDOSCOPIA GASTROINTESTINAL ALTA PARA DIAGNOSTICO, INCLUYE ESOFAGO, ESTOMAGO Y DUODENO Y/O YEYUNO SEGUN EL CASO, DIAGNOSTICA, CON O SIN RECOLECCION DE MUESTRAS POR CEPILLADO O LAVADO (PROCEDIMIENTO SEPARADO)	1	\$67,33	\$67,33	\$0,00	\$0,0000	\$67,33
2025-10-28	43235	ENDOSCOPIA GASTROINTESTINAL ALTA PARA DIAGNOSTICO, INCLUYE ESOFAGO, ESTOMAGO Y DUODENO Y/O YEYUNO SEGUN EL CASO, DIAGNOSTICA, CON O SIN RECOLECCION DE MUESTRAS POR CEPILLADO O LAVADO (PROCEDIMIENTO SEPARADO)	1	\$60,60	\$60,60	\$0,00	\$0,0000	\$60,60
2025-10-28	43235	TIEMPO DE ANESTESIA	2	\$12,12	\$24,24	\$0,00	\$0,0000	\$24,24
Total			HONORARIOS MEDICOS					\$152,17

MEDICINAS - VALOR AL ORIGEN								
Fecha	Codigo	Descripcion	Cantidad	Valor Unitario	Subtotal	10%	Iva	Total
2025-10-28		PROPOFOL LIQUIDO PARENTERAL EMULSION INYECTABLE 10 MG / ML AMPOLLA/FRASCO. PRESENT. 200MG/20 ML	20	\$1,04	\$20,80	\$0,00	\$0,0000	\$20,80
2025-10-28		FENTANILO LIQUIDO PARENTERAL SOLUCION INYECTABLE 0,05MG/10ML	1	\$0,25	\$0,25	\$0,00	\$0,0000	\$0,25
2025-10-28		LIDOCAINA (SIN EPINEFRINA) LIQUIDO PARENTERAL SOLUCION INYECTABLE 2% PRESENT. 10 ML	1	\$1,32	\$1,32	\$0,00	\$0,0000	\$1,32
2025-10-28		OMEPRAZOL SOLIDO PARENTERAL 40 MG	1	\$5,46	\$5,46	\$0,00	\$0,0000	\$5,46
2025-10-28		ONDANSETRON LIQUIDO PARENTERAL SOLUCION INYECTABLE 8MG PRESENT.8MG/4ML	1	\$3,02	\$3,02	\$0,00	\$0,0000	\$3,02
2025-10-28		BUTIL ESCOPOLAMINA (N-BUTILBROMURO DE HIOSCINA) - LIQUIDO PARENTERAL SOLUCION INYECTABLE 20MG / ML PRESENT.20MG	1	\$1,27	\$1,27	\$0,00	\$0,0000	\$1,27
2025-10-28		CLORURO DE SODIO LIQUIDO PARENTERAL SOLUCION PARA INFUSION 0,9 % 500 ML. PRESENT 500 ML	1	\$1,25	\$1,25	\$0,00	\$0,0000	\$1,25
Total			MEDICINAS - VALOR AL ORIGEN					\$33,37

INSUMOS - VALOR AL ORIGEN								
Fecha	Codigo	Descripcion	Cantidad	Valor Unitario	Subtotal	10%	Iva	Total
2025-10-28		OXIGENO LITROS MINUTO	150	\$0,01	\$1,50	\$0,00	\$0,0000	\$1,50
2025-10-28		CAP REVEAL 12.4 MM DESCARTABLE	1	\$20,00	\$22,00	\$2,00	\$3,3000	\$25,30
2025-10-28		JERINGAS DE 10 ML DESCARTABLE	2	\$0,11	\$0,24	\$0,02	\$0,0360	\$0,28
2025-10-28		JERINGAS DE 20 ML DESCARTABLE	2	\$0,18	\$0,40	\$0,04	\$0,0600	\$0,46
2025-10-28		Bite Block Adulto DESCARTABLE	1	\$8,00	\$8,80	\$0,80	\$1,3200	\$10,12
2025-10-28		BATA PACIENTE DESCARTABLE	1	\$1,20	\$1,32	\$0,12	\$0,1980	\$1,52
2025-10-28		BATA QUIRURGICA M DESCARTABLE	3	\$1,30	\$4,29	\$0,39	\$0,6435	\$4,93
2025-10-28		GORRO QUIRURGICOS DESCARTABLE	4	\$0,02	\$0,08	\$0,01	\$0,0120	\$0,09
2025-10-28		MASCARILLA QUIRURGICAS DESCARTABLE	4	\$0,02	\$0,08	\$0,01	\$0,0120	\$0,09
2025-10-28		ZAPATONES DESCARTABLE	8	\$0,20	\$1,76	\$0,16	\$0,2640	\$2,02
2025-10-28		GUANTES MANEJO M-S DESCARTABLE	6	\$0,07	\$0,48	\$0,04	\$0,0720	\$0,55
2025-10-28		TEGADERM APOSITO DE FIJACION DESCARTABLE	1	\$0,70	\$0,77	\$0,07	\$0,1155	\$0,89
2025-10-28		CATETER N°20 DESCARTABLE	1	\$0,75	\$0,83	\$0,08	\$0,1245	\$0,95
2025-10-28		ELECTRODOS 3M DESCARTABLE	1	\$0,28	\$0,31	\$0,03	\$0,0465	\$0,36
Total			INSUMOS - VALOR AL ORIGEN					\$49,06

LABORATORIO								
Fecha	Codigo	Descripcion	Cantidad	Valor Unitario	Subtotal	10%	Iva	Total
Total			LABORATORIO					\$0,00

IMAGEN(*)								
Fecha	Codigo	Descripcion	Cantidad	Valor Unitario	Subtotal	10%	Iva	Total
Total			IMAGEN(*)					\$0,00

SERVICIOS INSTITUCIONALES								
Fecha	Codigo	Descripcion	Cantidad	Valor Unitario	Subtotal	10%	Iva	Total
2025-10-28	395162	DERECHOS DE SALA INST. SEGUNDO NIVEL	1	\$46,90	\$46,90	\$0,00	\$0,0000	\$46,90
2025-10-28	395272	SALA DE RECUPERACION. INSTITUCIONES SEGUNDO NIVEL	1	\$26,80	\$26,80	\$0,00	\$0,0000	\$26,80
Total			SERVICIOS INSTITUCIONALES					\$73,70

EQUIPOS ESPECIALES									
Fecha	Codigo	Descripcion	Cantidad	Valor Unitario	Subtotal	10%	Iva	Total	
			Total	EQUIPOS ESPECIALES					\$0,00
TOTAL LIQUIDACION								\$308,30	

.....
DRA. AURA EDITH ZAMBRANO PAREDES
C.I. 0926862152
JEFE DE CONVENIOS PÚBLICOS
DR. CARLOS ANTONIO ROBLES MEDRANDA
PRESTADOR EXTERNO

SERVICIO GASTROENTEROLOGIA	Fecha de Elaboración:	2025-10-28
	Área-Proceso:	AUDITORIA MEDICA
INFORME TÉCNICO-MÉDICO PARA LA JUSTIFICACIÓN DE PRESTACIONES ADICIONALES A LAS AUTORIZADAS		Página: 1

DATOS GENERALES	
NOMBRES Y APELLIDOS DE PACIENTE:	HECTOR GONZALO BERNARDO MAYORGA RODRIGUEZ
CÉDULA DE IDENTIDAD:	0904545720
CÓDIGO DE VALIDACIÓN QUE AUTORIZÓ PRESTACIÓN:	CVA15082025IFLL0043
FECHA DE INGRESO DEL PACIENTE:	2025-10-28
MÉDICO SOLICITANTE:	ROBLES MEDRANDA CARLOS ANTONIO
ESPECIALIDAD / SUBESPECIALIDAD:	GASTROENTEROLOGO

DIAGNÓSTICOS (CIE-10):	
DIAGNÓSTICO(S) QUE JUSTIFICARON EL CÓDIGO DE VALIDACIÓN:	I85 VARICES ESOFAGICAS
DIGANÓSTICOS ACTUALES QUE JUSTIFICARÁN LA PRESTACIÓN ADICIONAL:	I85 VARICES ESOFAGICAS

CUADRO CLÍNICO DEL PACIENTE QUE JUSTIFICARÁ PRESTACIÓN ADICIONAL	
PACIENTE MASCULINO DE 72 AÑOS , ACUDE A 3RA SESION DE LIGADURA., AL MOMENTO ASINTOMATICO DIGESTIVO , NO SANGRADO , NO PERDIDA DE PESO . EL 2 SEPTIEMBRE VARICES ESOFAGICAS + LIGADURA DE VARICES -GASTROPATIA HIPERTENSIVA. -ULCERA ANTRAL (SE BIOPSIA) *REQUIERE CONTROL DE ENDOSCOPIA + LIGADURA DE VARICES EN 8 SEMANAS. APP: CIRROSIS HEPATICA AQX: HERNIA UMBILICAL , LIPOMA APF: MADRE CIRROSIS ALERGIA : NO REFIERE MEDICACION HABITUAL: CARVEDIL 6.25 CADA 12H TA : 140-70 AL MOMENTO DE LA CONSULTA NO REFIERE HABER PRESENTADO ANGINA DISNEA SINCOPE, NI SIGNOS DE FALLA DE BOMBA EXAMEN FÍSICO: BUENAS CONDICIONES GENERALES PVY NORMAL . PULSOS CAROTIDEOS DE AMPLITUD Y CELERIDAD NORMAL. APEX NO VISIBLE, PALPABLE EN 5TO EII LMC, RS CS RS R1 UNICO, R2 AUSENTE. NO R3 NI R4, CSPA VENTILADOS Diagnostico: I85 VARICES ESOFAGICAS Conclusion: -CONCLUSION: -VIDEOENDOSCOPIA ALTA , AUSENCIA DE VARICES ESOFAGICAS -GASTROPATIA HIPERTENSIVA *NOTA : REQUIERE CONTROL POR ENDOSCOPIA EN 12 SEMANAS	

PROTOCOLOS UTILIZADOS QUE JUSTIFICAN LA PRESTACIÓN ADICIONAL REALIZADA:					
NO.	PROTOCOLOS	TIPO * (SELECCIONE CON UNA X)			OBSERVACIONES
		NAC	INTERN.	MBE	
1	PREVENCION, DIAGNOSTICO, TRATAMIENTO DE LA HEMORRAGIA AGUDA DEL TUBO DIGESTIVO ALTO NO VARICEAL, EN LOS TRES NIVELES DE ATENCION		X	X	CATALOGO MAESTRO ISSSTE-133-08
2	Guía de Práctica Clínica Diagnóstico y Tratamiento del Adenocarcinoma Gástrico en Pacientes Adultos Evidencias y Recomendaciones Catalogo Maestro de Guías de Práctica Clínica: IMSS-167-09		X	X	1. Aapro MS, Grunberg SM, Manikhas GM et al. A phase III, double-blind, randomized trial of palonosetron compared with ondansetron in preventing chemotherapy-induced nausea and vomiting following highly emetogenic chemotherapy. Ann Oncol 2006; 17: 1441–1449. 3. Bjelakovic G, Nikolova D, Simonetti RG, Gluud C. Antioxidant supplements for preventing gastrointestinal cancers. Cochrane Database of Systematic Reviews 2004 Issue 4.
3	PREVENCION, DIAGNOSTICO, TRATAMIENTO DE LA HEMORRAGIA AGUDA DEL TUBO DIGESTIVO ALTO NO VARICEAL, EN LOS TRES NIVELES DE ATENCION		X	X	CATALOGO MAESTRO ISSSTE-133-08
4	Guía de Práctica Clínica Diagnóstico y Tratamiento del Adenocarcinoma Gástrico en Pacientes Adultos Evidencias y Recomendaciones Catalogo Maestro de Guías de Práctica Clínica: IMSS-167-09		X	X	1. Aapro MS, Grunberg SM, Manikhas GM et al. A phase III, double-blind, randomized trial of palonosetron compared with ondansetron in preventing chemotherapy-induced nausea and vomiting following highly emetogenic chemotherapy. Ann Oncol 2006; 17: 1441–1449. 3. Bjelakovic G, Nikolova D, Simonetti RG, Gluud C. Antioxidant supplements for preventing gastrointestinal cancers. Cochrane Database of Systematic Reviews 2004 Issue 4.
*TIPO: NACIONALES (NAC), INTERNACIONALES (INTERN), BUENAS PRACTICAS MÉDICAS BASADAS EN MEDICINA BASADA EN EVIDENCIA (MBE)					

PROCEDIMIENTOS ADICIONALES AL AUTORIZADO QUE SERÁN JUSTIFICADOS CON ESTE INFORME:			
NO.	COD. TARIFARIO	DESCRIPCIÓN	
1	43235	ENDOSCOPIA GASTROINTESTINAL ALTA PARA DIAGNOSTICO, INCLUYE ESOFAGO, ESTOMAGO Y DUODENO Y/O YEYUNO SEGUN EL CASO, DIAGNOSTICA, CON O SIN RECOLECCION DE MUESTRAS POR CEPILLADO O LAVADO (PROCEDIMIENTO SEPARADO).	
Nota: Este informe no justifica la prescripción de medicamentos fuera del Cuadro Nacional de Medicamentos Básicos sin la autorización debida según la normativa legal vigente para el caso, Homologaciones de procedimientos y/o laboratorios no autorizadas por el Ministerio de Salud Pública, facturación indebida de acuerdo al Tarifario de Prestaciones de Salud pertinente y otras situaciones de igual similitud.			
	NOMBRE	CARGO/ESPECIALIDAD	FIRMA Y SELLO
Elaborado por:	ROBLES MEDRANDA CARLOS ANTONIO	GASTROENTEROLOGO	  Dr. ROBLES MEDRANDA CARLOS ANTONIO GASTROENTEROLOGO cedula No. 1307189140



Instituto Ecuatoriano de Enfermedades Digestivas

Fecha: Guayaquil, 28 de Octubre del 2025

Nombre: HECTOR GONZALO BERNARDO MAYORGA RODRIGUEZ

CI. 0904545720

Edad: 72 años

Alergia: NO

Rp:

Dra. Del Valle Zavala Raquel Salome

GASTROENTEROLOGA

C.I. 0916461221



Instituto Ecuatoriano de Enfermedades Digestivas

Fecha: Guayaquil, 28 de Octubre del 2025

Nombre: HECTOR GONZALO BERNARDO MAYORGA RODRIGUEZ

CI. 0904545720

Edad: 72 años

Alergia: NO

Prescripción:

Citas médicas



042109180 - 0983753477 -0991051413/0986637750



Av. Abel R. Castillo S/N y Av. Juan Tanca Marengo,
Torre Médica I, mezanine 3, y Torre Medica II, piso 4,
consultorios 405 - 406, Ciudad del Sol(Omnihospital)

Medios Digitales



www.ieced.com.ec



@Ieced

Citas médicas



042109180 - 0983753477 -0991051413/0986637750



Av. Abel R. Castillo S/N y Av. Juan Tanca Marengo,
Torre Médica I, mezanine 3, y Torre Medica II, piso 4,
consultorios 405 - 406, Ciudad del Sol(Omnihospital)

Medios Digitales



www.ieced.com.ec



@Ieced

A. DATOS DEL ESTABLECIMIENTO Y USUARIO / PACIENTE									
INSTITUCION DEL SISTEMA	UNICODIGO	ESTABLECIMIENTO DE SALUD	NÚMERO DE HISTORIA CLÍNICA ÚNICA	NÚMERO DE ARCHIVO					
IESS	26699	DR. CARLOS ANTONIO ROBLES MEDRANDA	0904545720						
PRIMER APELLIDO	SEGUNDO APELLIDO	PRIMER NOMBRE	SEGUNDO NOMBRE	SEXO	EDAD	CONDICIÓN EDAD (MARCAR)			
						H	D	M	A
MAYORGA	RODRIGUEZ	HECTOR	GONZALO BERNARDO	Masculino	72				x

B. DIAGNÓSTICOS			CIE
Post Operatorio:	1	VARICES ESOFAGICAS	185

C. PROCEDIMIENTO		Electiva	X	Emergencia		Urgencia	
Proyectado:	VARICES ESOFAGICAS						
Realizado:	VARICES ESOFAGICAS						

D. INTEGRANTES DEL EQUIPO QUIRÚRGICO			
Cirujano 1:	Dr. ROBLES MEDRANDA CARLOS ANTONIO	Instrumentista:	
Cirujano 2:		Circulante:	
Primer Ayudante:	Dr(a). DEL VALLE ZAVALA RAQUEL SALOME	Anestesiologo/a:	Dr(a). ARRIETA BRICEÑO ANGELICA MARIA
Segundo Ayudante:		Ayudante Anestesia:	
Tercer Ayudante:		Otros:	

E. TIPO ANESTESIA	General		Regional		Sedación	X	Otros	

F. TIEMPOS QUIRÚRGICOS					
FECHA DE OPERACIÓN	DIA	MES	AÑO	HORA DE INICIO	HORA DE TERMINACION
		28	10	2025	08:00:00
Dieresis:					
Exposición y Exploración:					
Hallazgos Quirúrgicos:					
-CONCLUSION: -VIDEOENDOSCOPIA ALTA , AUSENCIA DE VARICES ESOFAGICAS -GASTROPATIA HIPERTENSIVA *NOTA : REQUIERE CONTROL POR ENDOSCOPIA EN 12 SEMANAS					
Procedimiento Quirúrgico:					

BAJO ANESTESIA SE INTRODUCE EL VIDEOENDOSCOPIO ACOPLADO AL CAP REVEAL 12,4 MM DESCARTABLE A TRAVES DE BITE BLOCK ADULTO DESCARTABLE POR VIA ORAL. SOBRE EL ESÓFAGO NO SE IDENTIFICAN CORDONES VARICOSOS. EL ESTOMAGO MUESTRA UNA GASTROPATIA HIPERTENSIVA. NO SE EVIDENCIAN VARICES GASTRICAS. EN ANTRO AREAS DE ERITEMA EN REGION PRE PILORICA . EL BULBO Y LA SEGUNDA PORCION ESTAN NORMALES.

G. COMPLICACIONES DEL PROCEDIMIENTO QUIRÚRGICO

NO

Pérdida Sanguínea total:

ml

Muestra:

Descripción:

H. EXÁMENES HISTOPATOLÓGICOS

Transquirúrgico:

Biopsia por congelación:

SI

NO

Resultado:

Patólogo que reporta:

Histopatológico:

SI

x

NO

Muestra :

I. DIAGRAMA DEL PROCEDIMIENTO

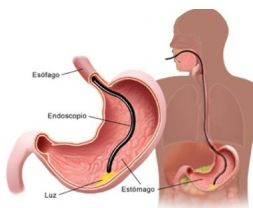

J. DATOS DEL PROFESIONAL RESPONSABLE

NOMBRE Y APELLIDOS	ESPECIALIDAD	FIRMA	SELLO Y NÚMERO DE DOCUMENTO DE IDENTIFICACIÓN
Dr. ROBLES MEDRANDA CARLOS ANTONIO	GASTROENTEROLOGO		Dr. ROBLES MEDRANDA CARLOS ANTONIO GASTROENTEROLOGO cedula No. 1307189140

L. TECNICAS ESPECIALES															
HEMODILUCIÓN			AUTOTRANSFUSIÓN			HIPOTENSIÓN			HIPOTERMIA			CIRCULACIÓN EXTRACOPÓREA			
M. MANTENIMIENTO TEMPERATURA CORPORAL															
MANTA TERMICA			CALENTAMIENTO DE FLUIDOS			OTROS									
N. INCIDENTES															
ACTIVIDAD ELÉCTRICA SIN PULSO			ARRITMIA			ASISTOLIA			TRMBOEMBOLIA						
HIPERTERMIA MALIGNA			ANAFILAXIA			ISQUEMIA MIOCÁRDICA			NEUMOTÓRAX						
BRONCOESPASMO			DESPERTAR PROLONGADO			EMBOLIA AÉREA VENOSA			LARINGOESPASMO						
DIFICULTAD DE LA TÉCNICA			OTROS												
O. RESULTADO DE EXÁMENES DE LABORATORIO															
HORA	pH	PO2	PCO2	HCO3	EB	SAT. O2	LACTATO	GLUCOSA	Na	K	Cl	HCTO	HB	OTRO	
1															
2															
3															
4															
5															
6															
7															
8															
9															
10															
P. OBSERVACIONES															
PACIENTE PASA A SALA DE RECUPERACIÓN EN CONDICIONES ESTABLES															
Q. CONDICIONES DE EGRESO															
CONDICIONES AL SALIR		EXTUBADO		CONDUCTIDO A	UNIDAD DE CUIDADOS POST ANESTÉSICO	X	UNIDAD DE CUIDADOS INTENSIVOS		CRÍTICOS DE EMERGENCIA		MORGUE				
		INTUBADO													
CONSTANTES VITALES DE ENTREGA		TA	108/70mmhg	FC	75	FR	14	SAT.O2		99	T°				
R. DATOS DEL PROFESIONAL RESPONSABLE															
HORA	08:30:00	NOMBRE Y APELLIDO DEL PROFESIONAL	ARRIETA BRICEÑO ANGELICA MARIA			FIRMA	<i>Angelica H. Arrieta B.</i>		SELLO Y CÓDIGO	Dra. ARRIETA BRICEÑO ANGELICA MARIA ANESTESIOLOGIA Cedula No. 1759345422					

Paciente:	MAYORGA RODRIGUEZ HECTOR GONZALO BERNARDO	Edad:	72 años	Identificacion:	0904545720
Procedimiento:	ENDOSCOPIA DIGESTIVA ALTA				
Referido por:	EXTERNO	Fecha:	28/10/2025		



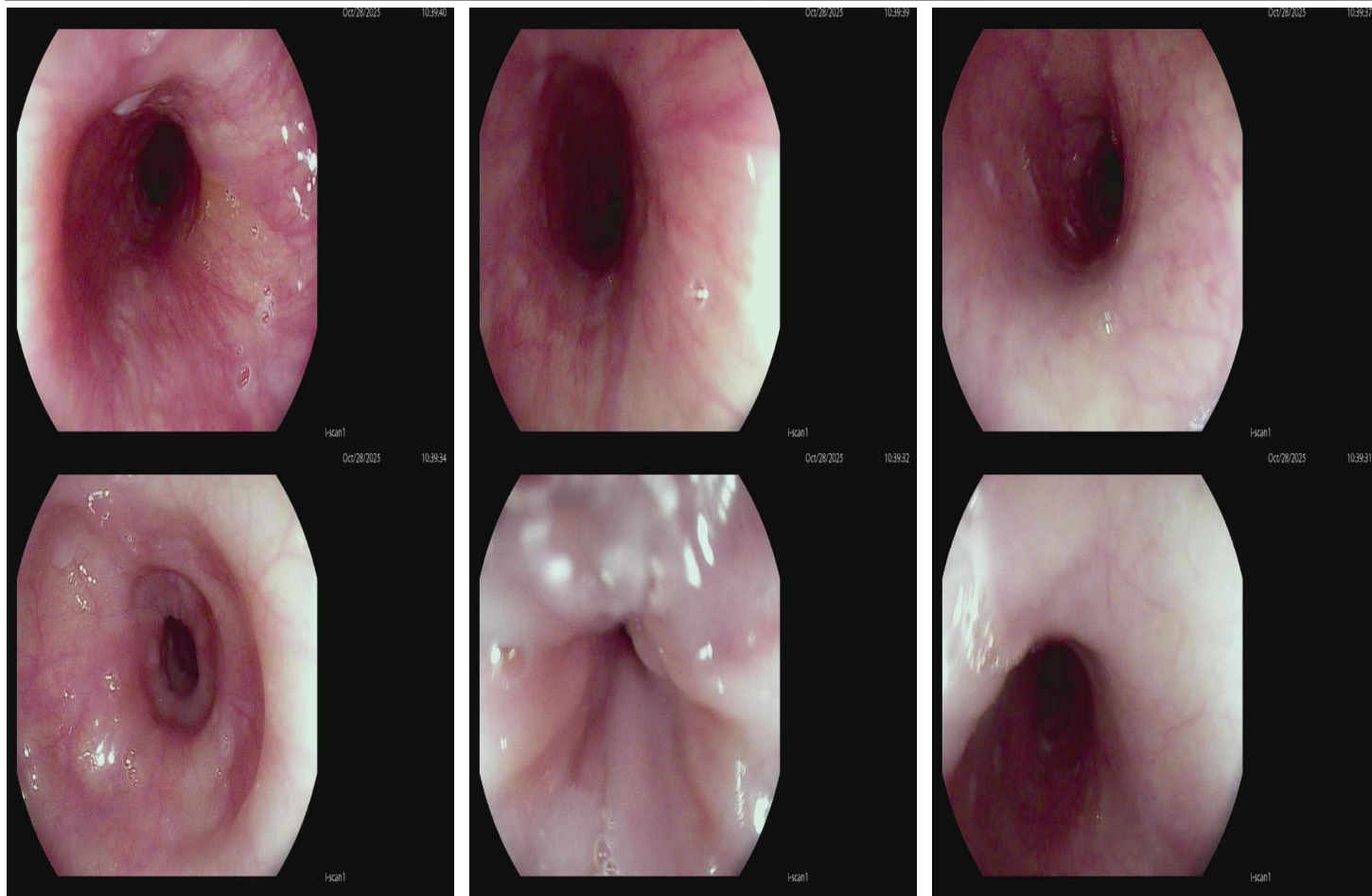

Hallazgos

BAJO ANESTESIA SE INTRODUCE EL VIDEOENDOSCOPIO POR VIA ORAL. SOBRE EL ESÓFAGO NO SE IDENTIFICAN CORDONES VARICOSOS. EL ESTOMAGO MUESTRA UNA GASTROPATIA HIPERTENSIVA. NO SE EVIDENCIAN VARICES GASTRICAS. EN ANTRO AREAS DE ERITEMA EN REGION PRE PILORICA . EL BULBO Y LA SEGUNDA PORCION ESTAN NORMALES.

Conclusiones

CONCLUSION: VIDEOENDOSCOPIA ALTA , AUSENCIA DE VARICES ESOFAGICAS

GASTROPATIA HIPERTENSIVA

NOTA : REQUIERE CONTROL POR ENDOSCOPIA EN 12 SEMANAS

Dr. Carlos Antonio Robles Medranda
GASTROENTEROLOGO
C.I 1307189140

CARLOS ANTONIO ROBLES MEDRANDA

A. DATOS DEL ESTABLECIMIENTO USUARIO / PACIENTE

INSTITUCIÓN DEL SISTEMA	UNICODIGO	ESTABLECIMIENTO DE SALUD		NUMERO DE HISTORIA CLINICA	NUMERO DE ARCHIVO		No.HOJA		
IESS	26699	DR. CARLOS ANTONIO ROBLES MEDRANDA		0904545720					
PRIMER APELLIDO	SEGUNDO APELLIDO	PRIMER NOMBRE	SEGUNDO NOMBRE	SEXO	EDAD	CONDICIÓN EDAD (MARCAR)			
						H	D	M	A
MAYORGA	RODRIGUEZ	HECTOR	GONZALO BERNARDO	Masculino	72				x

B. EVOLUCIÓN Y PRESCRIPCIONES

FIRMAR AL PIE DE CADA EVOLUCIÓN Y PRESCRIPCIÓN

REGISTRAR CON ROJO LA ADMINISTRACIÓN DE FARMACOS Y COLOCACIÓN DE DISPOSITIVOS MÉDICOS

1. EVOLUCIÓN			2. PRESCRIPCIONES	
FECHA (aaaa- mm - dd)	HORA (hh:mm)	NOTAS DE EVOLUCIÓN	FARMACOTERAPIA E INDICACIONES(Para enfermería y otro profesional de salud)	ADMINISTR. FARMACOS Y DISPOSITIVOS
28/10/2025	06:00	PACIENTE MASCULINO DE 72 AÑOS , ACUDE A 3RA SESION DE LIGADURA., AL MOMENTO ASINTOMATICO DIGESTIVO , NO SANGRADO , NO PERDIDA DE PESO . EL 2 SEPTIEMBRE VARICES ESOFAGICAS + LIGADURA DE VARICES -GASTROPATIA HIPERTENSIVA. -ULCERA ANTRAL (SE BIOPSIA) *REQUIERE CONTROL DE ENDOSCOPIA + LIGADURA DE VARICES EN 8 SEMANAS. APP: CIRROSIS HEPATICA AQX: HERNIA UMBILICAL , LIPOMA APF: MADRE CIRROSIS ALERGIA : NO REFIERE MEDICACION HABITUAL: CARVEDIL 6.25 CADA 12H TA : 140-70 AL MOMENTO DE LA CONSULTA NO REFIERE HABER PRESENTADO ANGINA DISNEA SINCOPE, NI SIGNOS DE FALLA DE BOMBA EXAMEN FÍSICO: BUENAS CONDICIONES GENERALES PVY NORMAL . PULSOS CAROTIDEOS DE AMPLITUD Y CELERIDAD NORMAL. APEX NO VISIBLE, PALPABLE EN 5TO EII LMC, RS CS RS R1 UNICO, R2 AUSENTE. NO R3 NI R4, CSPS VENTILADOS	1.- CSV 2.- PREPARAR PARA PROCEDIMIENTO 3.- SOL SAL 0,9% 1000cc a 30gts x min 4.-SEGUIR INDICACIONES DE MEDICO RESIDENTE 5.-SE SOLICITA EXAMENES PRE-QUIRURGICOS	
28/10/2025	08:30	PASE A SALA DE RECUPERACION DESPUES DE PROCEDIMIENTO CON SIGNOS VITALES ESTABLES.	1.- BUTIL BROMURO DE HIOSCINBA IV PRN 2.- SEGUIR INDICACIONES	
28/10/2025	09:30	PACIENTE EGRESA DE QUIROFANO ESTABLE HEMODINAMICAMENTE LUEGO DE LA REALIZACION DE ESTUDIOS ENDOSCOPICOS. PCTE EVOLUCIONA FAVORABLEMENTE DESPUES DEL PROCEDIMIENTO. SE MANTIENE ESTABLE HEMODINAMICAMENTE. CLINICAMENTE BIEN. ES DADA DE ALTA, SE EXPLICAN LOS RESULTADOS AL PACIENTE Y ACOMPAÑANTE. SE ENTREGAN INDICACIONES AL ALTA.		



Dr. ROBLES MEDRANDA CARLOS ANTONIO
GASTROENTEROLOGO
cedula No. 1307189140

A. DATOS DEL ESTABLECIMIENTO Y USUARIO / PACIENTE									
INSTITUCIÓN DEL SISTEMA	UNICÓDIGO		ESTABLECIMIENTO DE SALUD		NÚMERO DE HISTORIA CLÍNICA ÚNICA		NÚMERO DE ARCHIVO		No. HOJA
IESS	26699		DR. CARLOS ANTONIO ROBLES MEDRANDA		0904545720				
PRIMER APELLIDO	SEGUNDO APELLIDO	PRIMER NOMBRE	SEGUNDO NOMBRE	SEXO	EDAD	CONDICIÓN EDAD (MARCAR)			
						D	H	M	A
MAYORGA	RODRIGUEZ	HECTOR	GONZALO BERNARDO	MASCULINO	72				X

B. RESUMEN DE CUADRO CLINICO

PACIENTE MASCULINO DE 72 AÑOS , ACUDE A 3RA SESION DE LIGADURA., AL MOMENTO ASINTOMATICO DIGESTIVO , NO SANGRADO , NO PERDIDA DE PESO . EL 2 SEPTIEMBRE VARICES ESOFAGICAS + LIGADURA DE VARICES -GASTROPATIA HIPERTENSIVA. -ULCERA ANTRAL (SE BIOPSIA) *REQUIERE CONTROL DE ENDOSCOPIA + LIGADURA DE VARICES EN 8 SEMANAS.

APP: CIRROSIS HEPATICA

AQX: HERNIA UMBILICAL , LIPOMA

APF: MADRE CIRROSIS

ALERGIA : NO REFIERE

MEDICACION HABITUAL: CARVEDIL 6.25 CADA 12H

TA : 140-70

AL MOMENTO DE LA CONSULTA NO REFIERE HABER PRESENTADO ANGINA DISNEA SINCOPE, NI SIGNOS DE FALLA DE BOMBA

EXAMEN FÍSICO: BUENAS CONDICIONES GENERALES

PVY NORMAL . PULSOS CAROTIDEOS DE AMPLITUD Y CELERIDAD NORMAL. APEX NO VISIBLE, PALPABLE EN 5TO EII LMC, RS CS RS R1

UNICO, R2 AUSENTE. NO R3 NI R4, CSPS VENTILADOS

PACIENTE EGRESA DE QUIROFANO ESTABLE HEMODINAMICAMENTE LUEGO DE LA REALIZACION DE ESTUDIOS ENDOSCOPICOS.

PCTE EVOLUCIONA FAVORABLEMENTE DESPUES DEL PROCEDIMIENTO. SE MANTIENE ESTABLE HEMODINAMICAMENTE. CLINICAMENTE BIEN. ES DADA DE ALTA, SE EXPLICAN LOS RESULTADOS AL PACIENTE Y ACOMPAÑANTE. SE ENTREGAN INDICACIONES AL ALTA.

C. RESUMEN DE EVOLUCIÓN Y COMPLICACIONES

Evolución	Complicación
FAVORABLE	NINGUNA

D. HALLAZGOS RELEVANTES DE EXÁMENES Y PROCEDIMIENTOS DIAGNÓSTICOS

-CONCLUSION:

-VIDEOENDOSCOPIA ALTA , AUSENCIA DE VARICES ESOFAGICAS

-GASTROPATIA HIPERTENSIVA

*NOTA : REQUIERE CONTROL POR ENDOSCOPIA EN 12 SEMANAS

DATOS DEL USUARIO / PACIENTE				
PRIMER APELLIDO	PRIMER NOMBRE	EDAD	NÚMERO DE HISTORIA CLÍNICA ÚNICA	NÚMERO DE ARCHIVO
MAYORGA	HECTOR	72	0904545720	

E. RESUMEN DE TRATAMIENTO Y PROCEDIMIENTOS TERAPÉUTICOS	
BAJO ANESTESIA SE INTRODUCE EL VIDEOENDOSCOPIO ACOPLADO AL CAP REVEAL 12,4 MM DESCARTABLE A TRAVES DE BITE BLOCK ADULTO DESCARTABLE POR VIA ORAL. SOBRE EL ESÓFAGO NO SE IDENTIFICAN CORDONES VARICOSOS. EL ESTOMAGO MUESTRA UNA GASTROPATIA HIPERTENSIVA. NO SE EVIDENCIAN VARICES GASTRICAS. EN ANTRO AREAS DE ERITEMA EN REGION PRE PILORICA . EL BULBO Y LA SEGUNDA PORCION ESTAN NORMALES.	

F. INDICACIONES DE ALTA / EGRESO	
PRÓXIMO CONTROL	

G. DIAGNOSTICO DE ALTA / EGRESO			CIE
DIAGNÓSTICO PRINCIPAL	VARICES ESOFAGICAS		185
CAUSA EXTERNA			

H. CONDICIÓN DE ALTA / EGRESO					VIVO	FALLECIDO
ALTA MÉDICA	X	DISCAPACIDAD	RETIRO NO AUTORIZADO	DEFUNCIÓN MENOS DE 48 HORAS	DÍAS DE ESTADIA	
ALTA VOLUNTARIA			AUTORIZADO	DEFUNCIÓN MAS DE 48 HORAS	DÍAS DE REPOSO	

I. MÉDICOS TRATANTES				
NOMBRE Y APELLIDOS		ESPECIALIDAD	SELLO Y NÚMERO DE DOCUMENTO DE IDENTIFICACIÓN DEL PROFESIONAL	PERÍODO DE RESPONSABILIDAD
1.	Dr. CARLOS ANTONIO ROBLES MEDRANDA	GASTROENTEROLOGO	Dr. ROBLES MEDRANDA CARLOS ANTONIO GASTROENTEROLOGO Cedula No. 1307189140	

J. DATOS DEL PROFESIONAL RESPONSABLE				
FECHA	HORA	PRIMER NOMBRE	PRIMER APELLIDO	SEGUNDO APELLIDO
2025-10-28		Dr. CARLOS	ROBLES	MEDRANDA
NÚMERO DE DOCUMENTO DE IDENTIFICACIÓN		FIRMA		SELLO
1307189140				 Dr. ROBLES MEDRANDA CARLOS ANTONIO GASTROENTEROLOGO Cedula No. 1307189140
ELABORADO POR:		Dr. ROBLES MEDRANDA CARLOS ANTONIO	REVISADO POR:	Dr. ROBLES MEDRANDA CARLOS ANTONIO